26. 혈관촬영 및 중재시술

진단의 기본 · 2023, 2022, 2021, 2020년 기출 · 총 8문항 · 문제만 수록 (정답 표시 없음)

2023년 담당 차중근

2023년 시험 12번

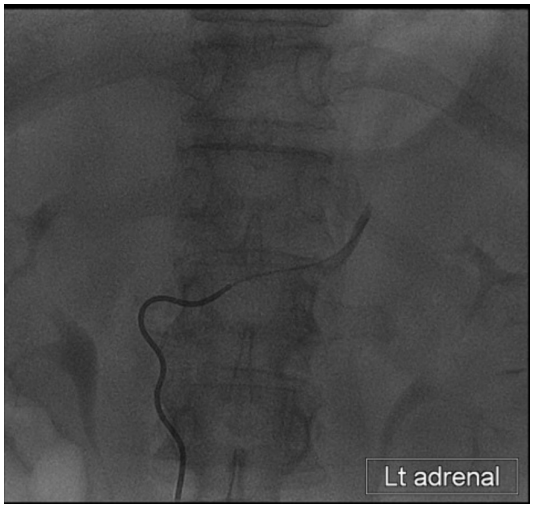
1. 다음의 사진들은 interventional radiology procedure spot images들이다.

다음의 시술들 중 access route가 다른 하나는?

①



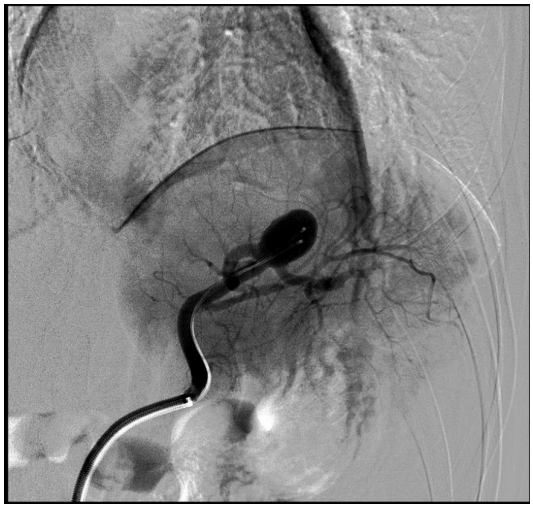
②



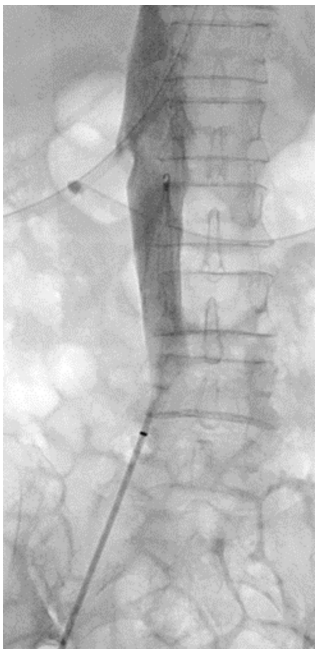
③



④



⑤



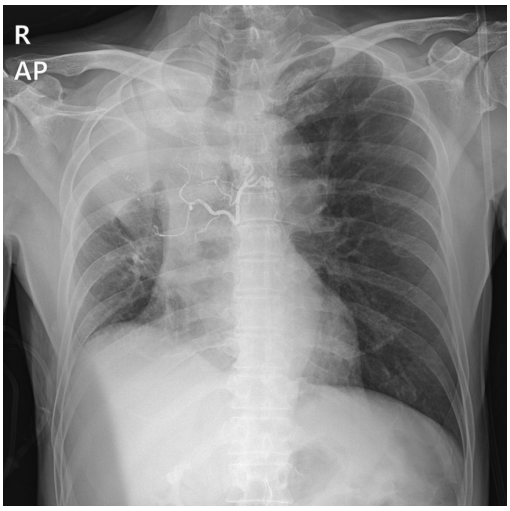
2. 다음 문제에 대하여 가장 적합한 답을 하나만 고르시오.

다음 시술관련 사진 중 hemoptysis와 가장 밀접히 관련된 것을 하나 고르시오.

①



②



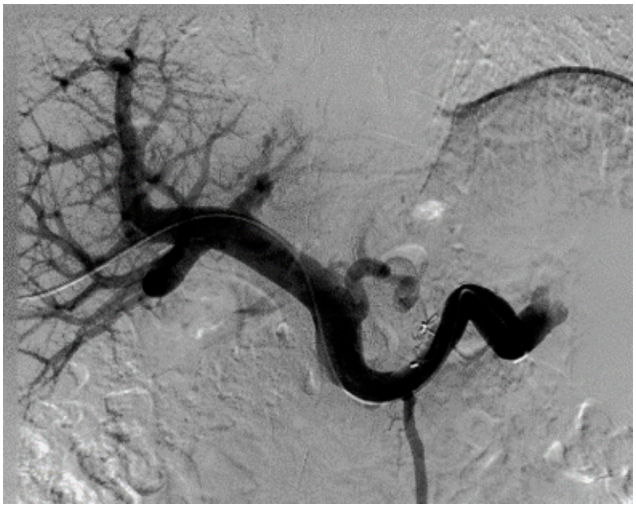
③



④



⑤



2022년

2022년 시험 5번

3. 다음의 인터벤션 시술 중 access route가 다른 하나는?

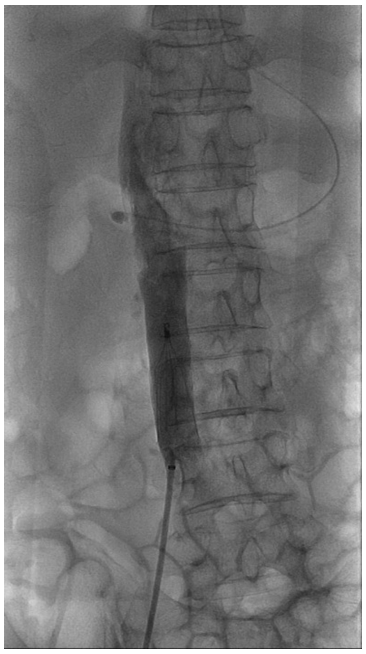
①



②



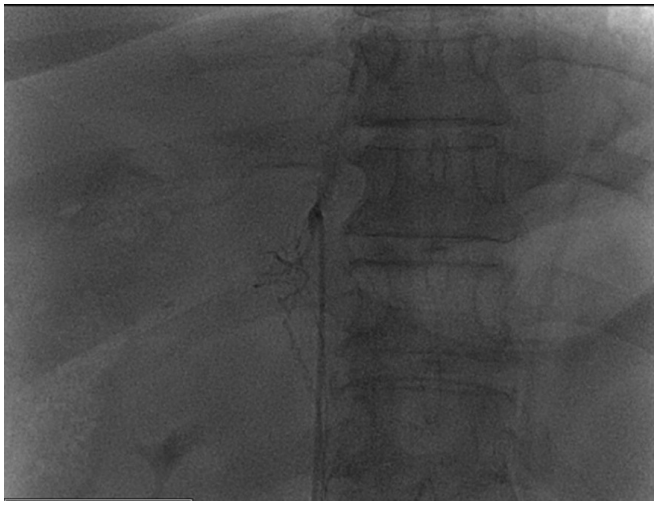
③



④



⑤



4. 다음 인터벤션 시술 사진과 가장 관련있는 disease는?

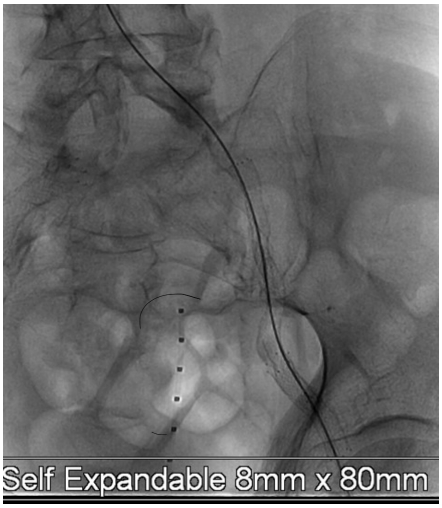


① Nutcracker Syndrome
② Renal artery stenosis
③ Renal vein stenosis
④ Portal vein stenosis
⑤ Splenic vein stenosis

2021년 시험 20번

5. 다음의 시술들 중 access route가 다른 하나는?

①



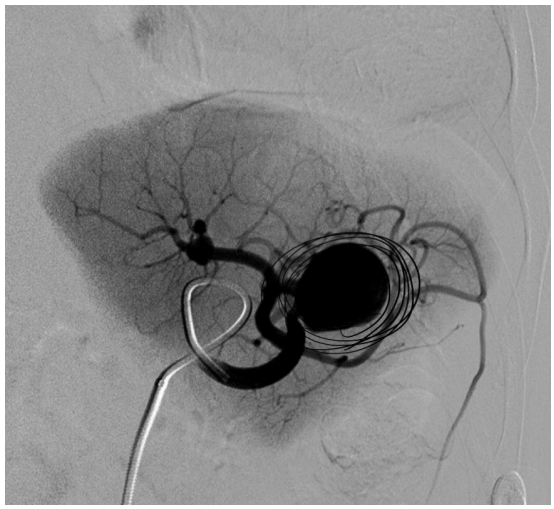
②



③



④



⑤



2021년 시험 50번

6. 다음 시술 사진과 가장 관련있는 disease는?



① Renal artery stenosis
② pelvic congestion syndrome
③ Nutcracker syndrome
④ portal vein stenosis
⑤ splenic vein stenosis

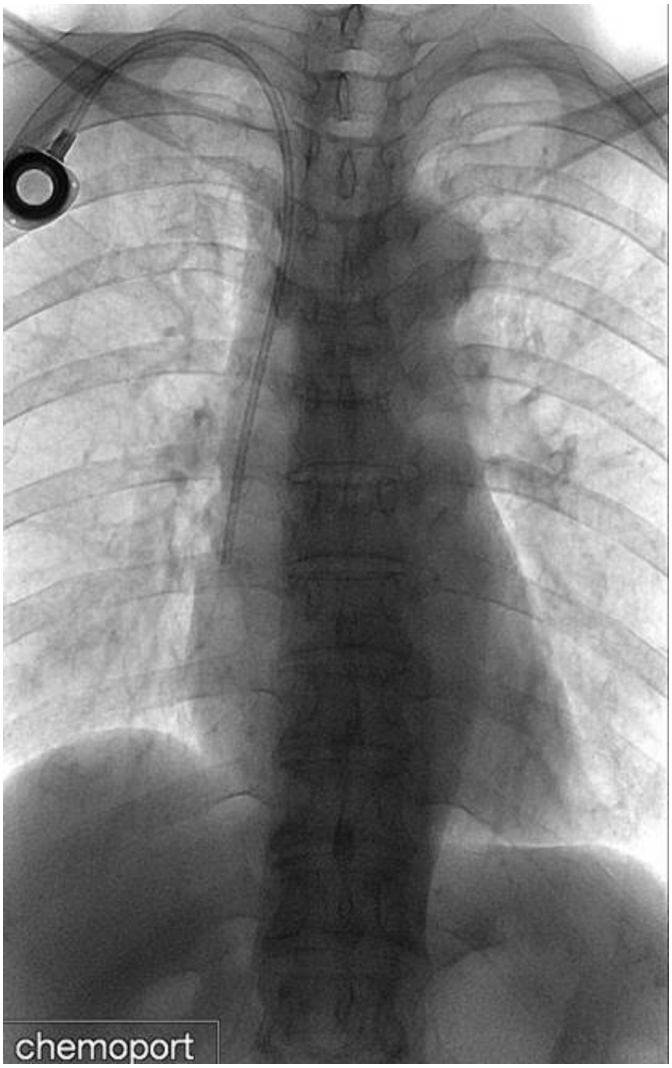
2020년

2020년 시험 67번

7. 다음 중 혈관을 천자하여 인터벤션 시술을 하는 방법인 Seldinger technique에 관한 설명이다. 틀린 것을 고르시오.

① 혈관의 뒷벽까지 천자한 후 바늘로 혈액이 나올 때까지 뒤로 당긴다.
② 바늘로 혈액이 나오는 것을 확인한 후 유도철사를 넣는다.
③ Sheath는 유도철사를 따라 혈관 안으로 전진 시킨다.
④ 동맥을 이용한 인터벤션 시술시 주로 common femoral artery를 이용한다.
⑤ Sheath는 시술에 사용되는 catheter 보다 한 사이즈 작은 것을 선택한다.

8. 다음은 반복적인 항암화학요법을 위해 설치한 도구이다. 혈관 천자 시 사용된 혈관을 고르시오.



① external jugular vein
② common carotid artery
③ internal jugular vein
④ subclavian vein
⑤ superior vena cava